Natalia León Salazar
Médico veterinario
TP 49419

INFORME ECOGRAFIA ABDOMINAL

FECHA	**08/10/2025**	**EDAD**	**2 MESES**
PACIENTE	**OREO**	**TEMPERAMENTO**	**DOCIL**
ESPECIE	**FELINO**	**PROPIETARIO**	**ALCALDIA**
RAZA	**DPC**	**MEDICO VETERINARIO**	**NATALIA LEON**

DESCRIPCION

- ***Vejiga urinaria***: contenido anecogénico moderado, paredes conservadas, no se observa contenido fluido a su alrededor.
- ***Riñón izquierdo***: Buena diferenciación cortico medular, ecogenicidad conservada, eco textura heterogénea, bordes regulares, tamaño de 24.79 mm de longitud, patrón vascular moderado con buena perfusión renal, arquitectura adecuada.
- ***Riñón derecho*:** Buena diferenciación cortico medular, ecogenicidad conservada, eco textura heterogénea, bordes regulares, tamaño de 23.75 mm de longitud, patrón vascular moderado con buena perfusión renal, arquitectura conservada.
- ***Glándula Adrenal izquierda:*** Ecogenicidad y eco textura conservada, aceptable diferenciación entre la corteza y medula, tamaño normal.
- ***Glándula Adrenal derecha:*** Ecogenicidad y eco textura conservada, aceptable diferenciación entre la corteza y medula, tamaño normal.
- ***Bazo***: Ecogenicidad y eco textura adecuada, bordes afilados, patrón vascular normal, tamaño hacia el hilio esplénico de aproximadamente 8.15 mm.
- ***Estomago*: buena diferenciación de sus capas, se evidencia contenido hipo ecogénico y gaseoso abundante en su interior, diámetro de su pared conservado de 0.92 mm.**
- ***Hígado lóbulo izquierdo***: Ecogenicidad adecuada, eco textura ligeramente heterogénea, bordes regulares, patrón vascular normal**.**
- ***Hígado lóbulo medio:*** Ecogenicidad adecuada, eco textura ligeramente heterogénea, bordes regulares, patrón vascular normal.
- ***Hígado lóbulo derecho:*** Ecogenicidad adecuada, eco textura ligeramente heterogénea, bordes regulares, patrón vascular normal. No se evidencia reactividad peri biliar.
- ***Vesícula*** presenta contenido anecoico en su interior, tamaño normal, bordes adecuados con paredes integras, no se evidencia contenido hipo ecogénico en su interior

Natalia León Salazar
Médico veterinario
TP 49419

- ***Duodeno***: Buena diferenciación de sus capas, se evidencia contenido mucoso en su interior, grosor sobre su capa mucosa conservado de 1.01 mm de diámetro, motilidad adecuada.
- ***Yeyuno:*** **pobre diferenciación de sus capas, se evidencia contenido mucoso en su interior, grosor sobre su capa mucosa aumentado con signos de dilatación intestinal, hipermotilidad.**
- ***Colon descendente***: **difícil diferenciación de sus capas, contenido de gaseoso y fecal de tipo liquido abundante en su interior, presenta signos de dilatación**
- ***Páncreas:*** Ecogenicidad y eco textura conservada, tamaño normal, no se observa reactividad de grasa peri pancreática, conducto pancreático normal**.**

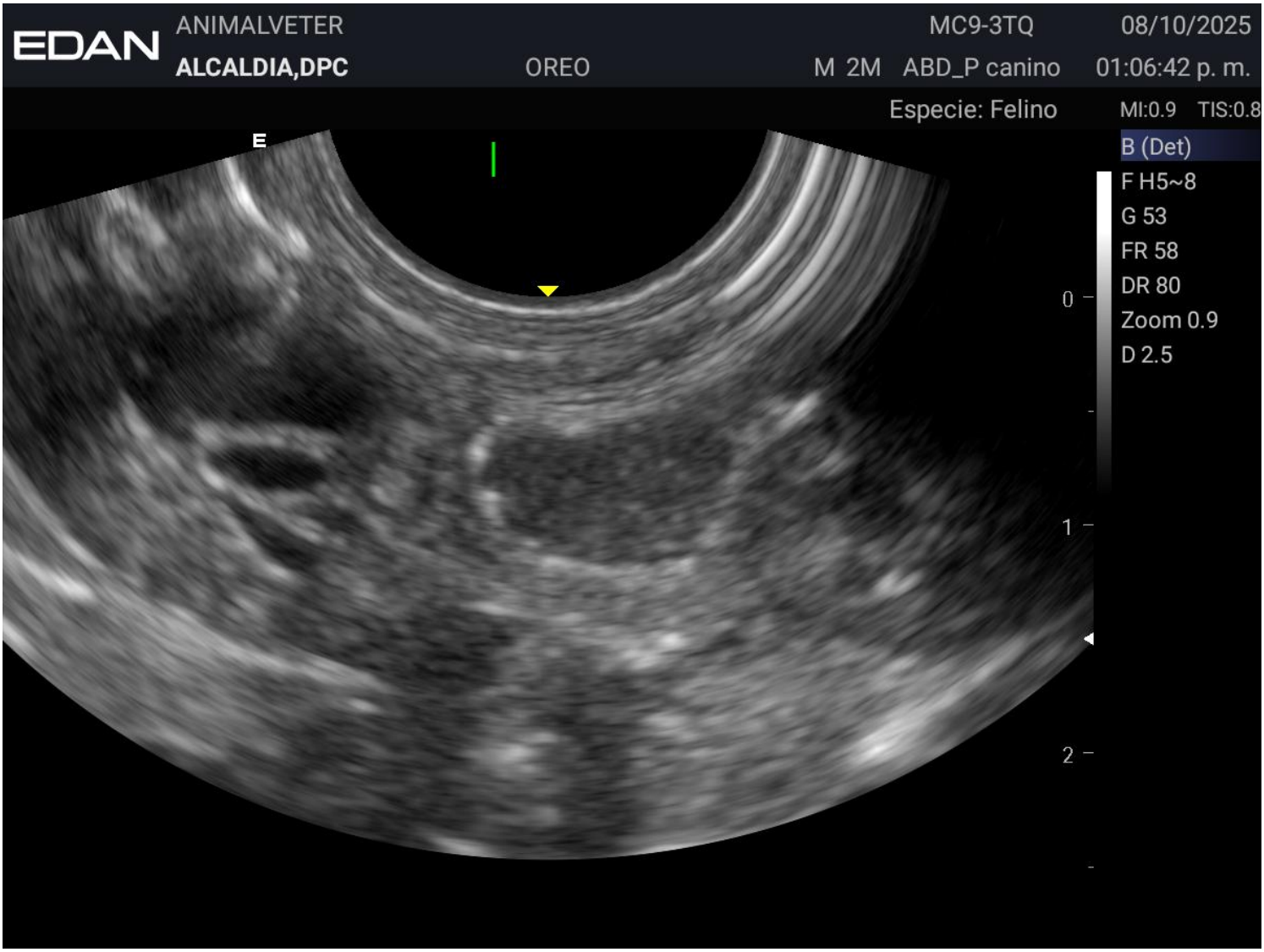
OPINION ECOGRÁFICA

- Se evidencian cambios en estomago indicativos de dilatación gástrica, contenido alimenticio, retardo en el vaciamiento gástrico.
- Se evidencian cambios intestinales sugerentes de enteropatía altamente inflamatoria (enteritis, colitis).

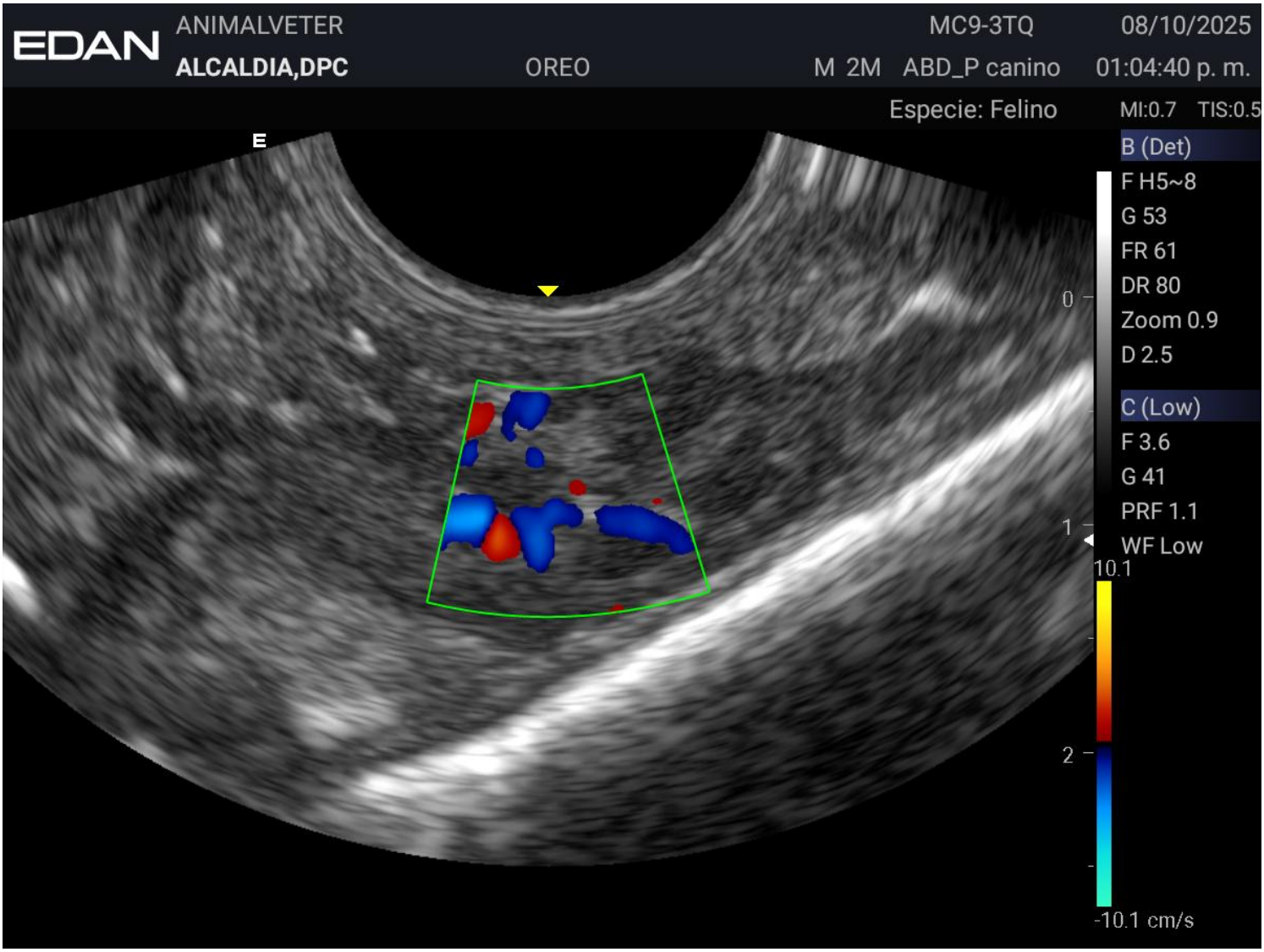
RECOMENDACIONES

- Monitoreo ecográfico según consideraciones de médico tratante o en un mes inicialmente
- Medicación pertinente para hallazgos ecográficos evidenciados.
- Medición de químicas renales y hepáticas completas, y de ser necesario ayudas diagnosticas adicionales como coprológico, coproscópico, descarte de enfermedades bacterianas, virales o parasitarias, etc.
- Correlacionar hallazgos con la clínica del paciente.

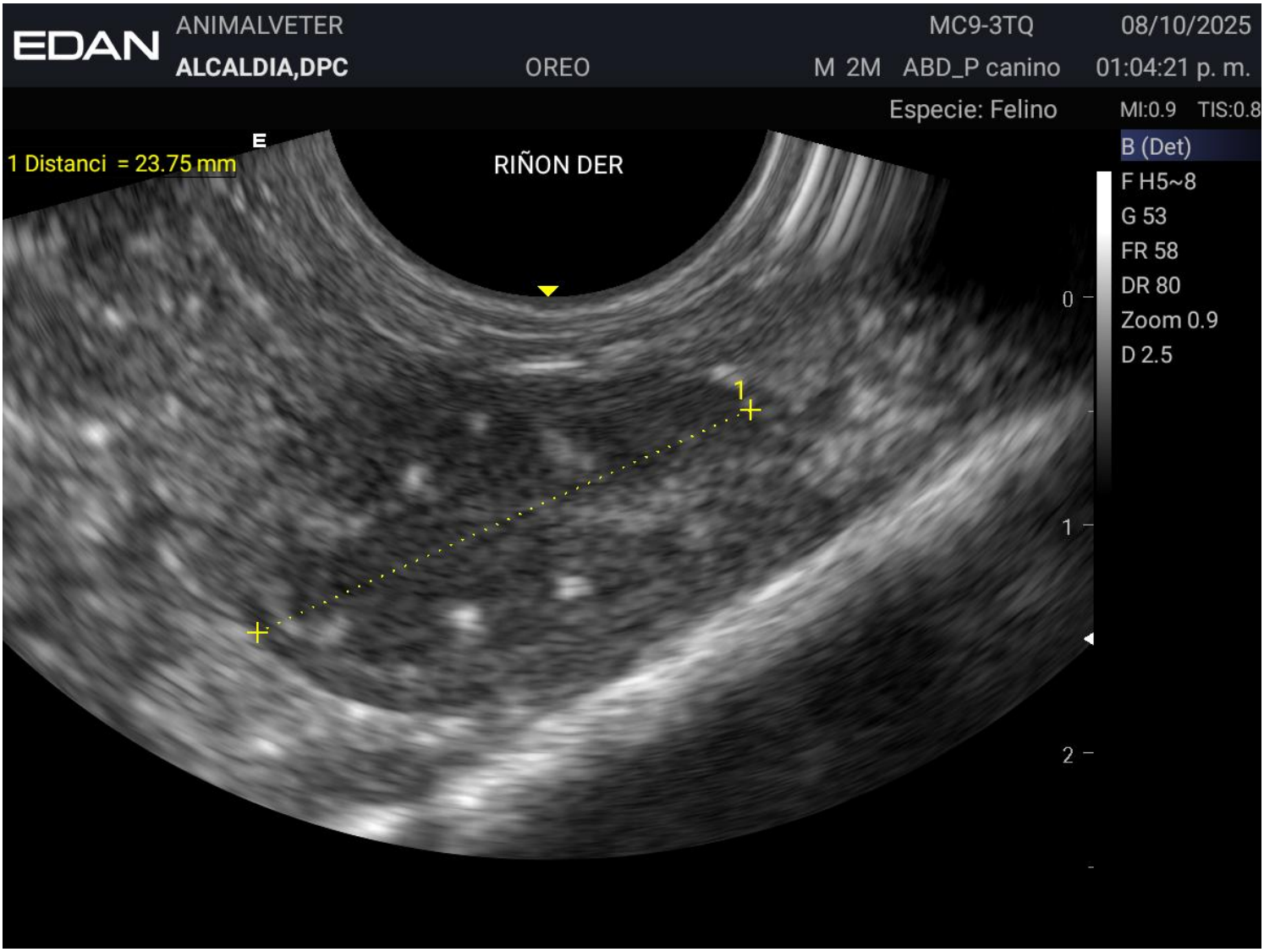
Natalia León Salazar
Médico veterinario
TP 49419



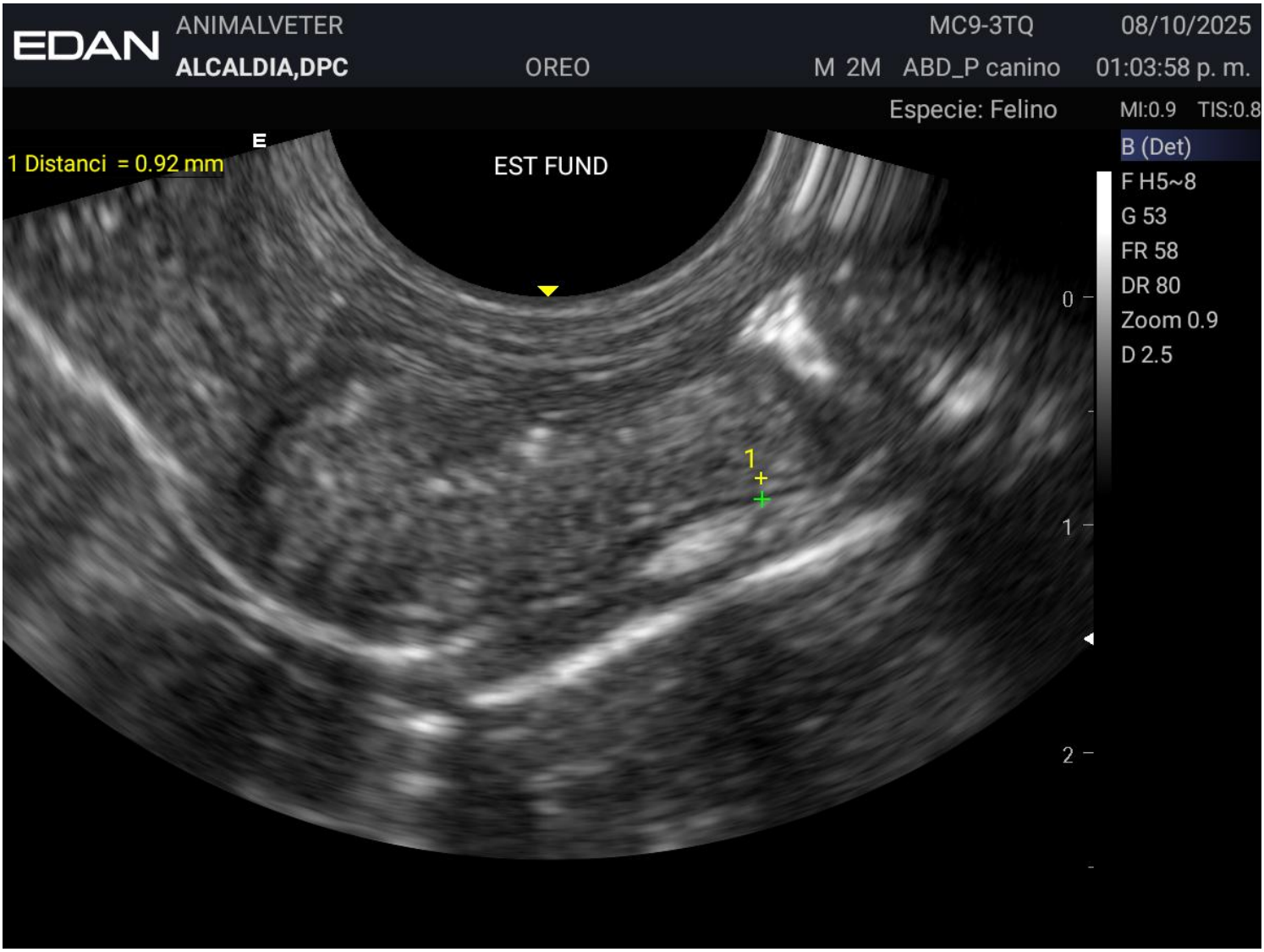
Natalia León Salazar
Médico veterinario
TP 49419



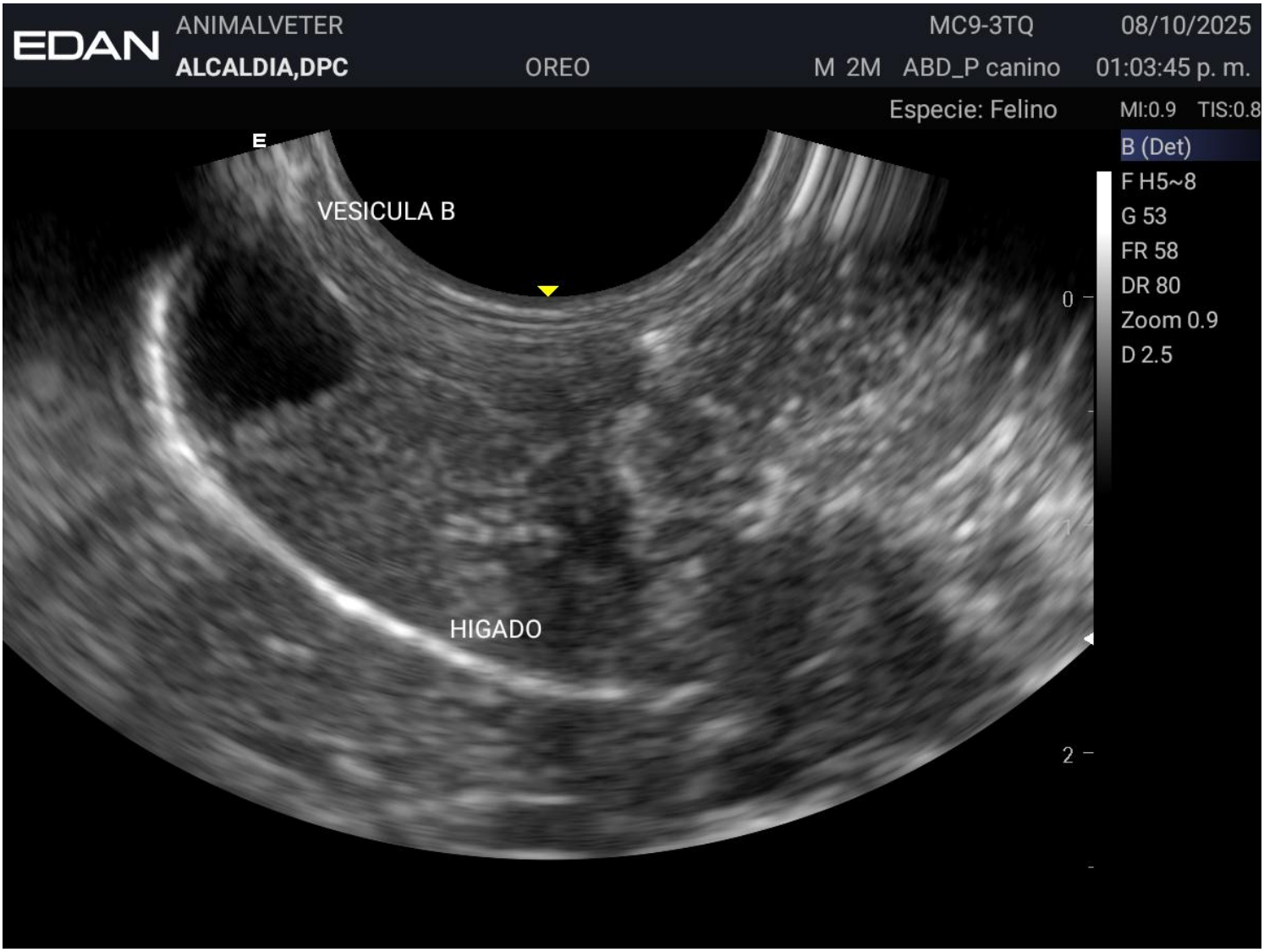
Natalia León Salazar
Médico veterinario
TP 49419



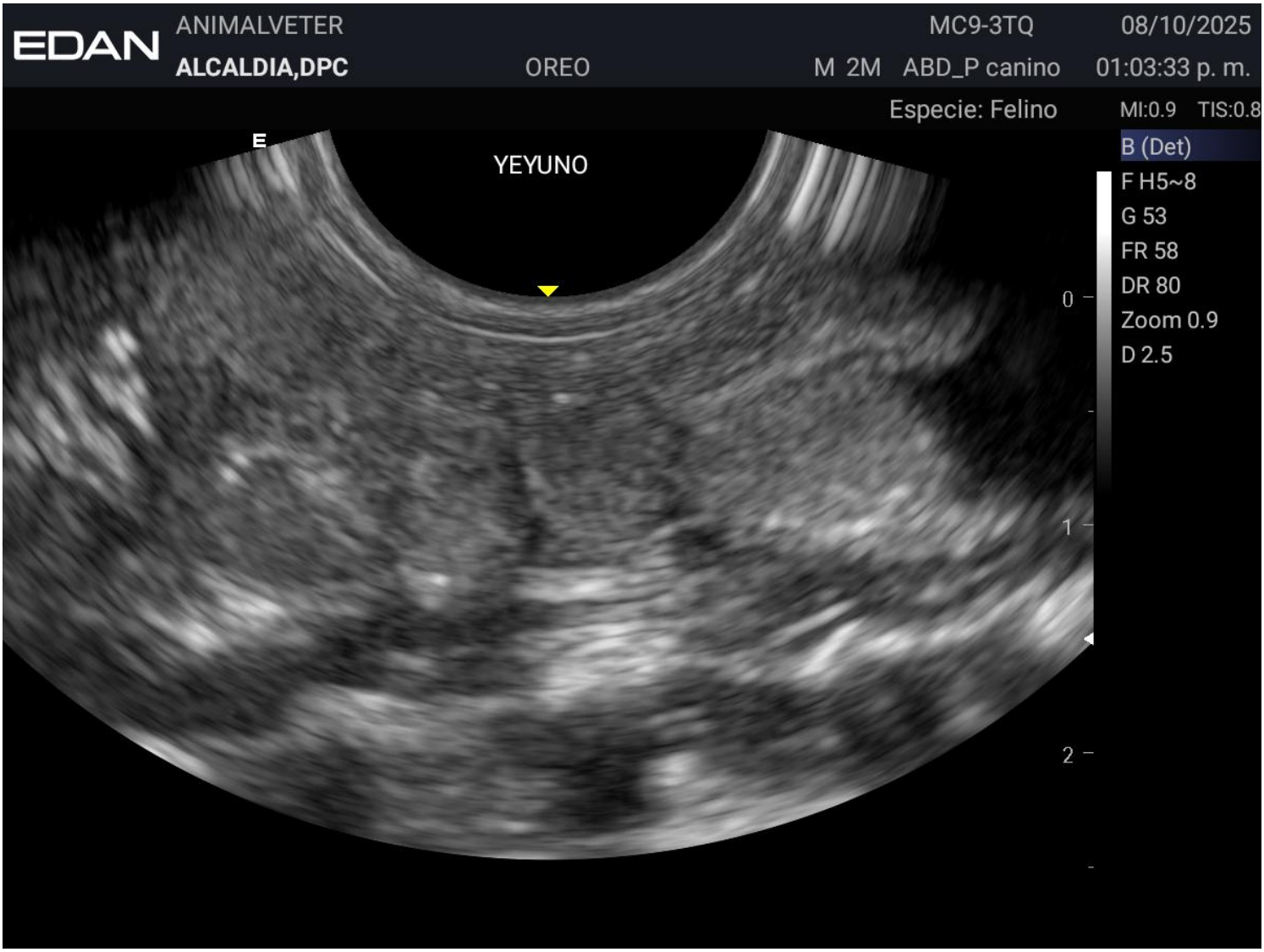
Natalia León Salazar
Médico veterinario
TP 49419



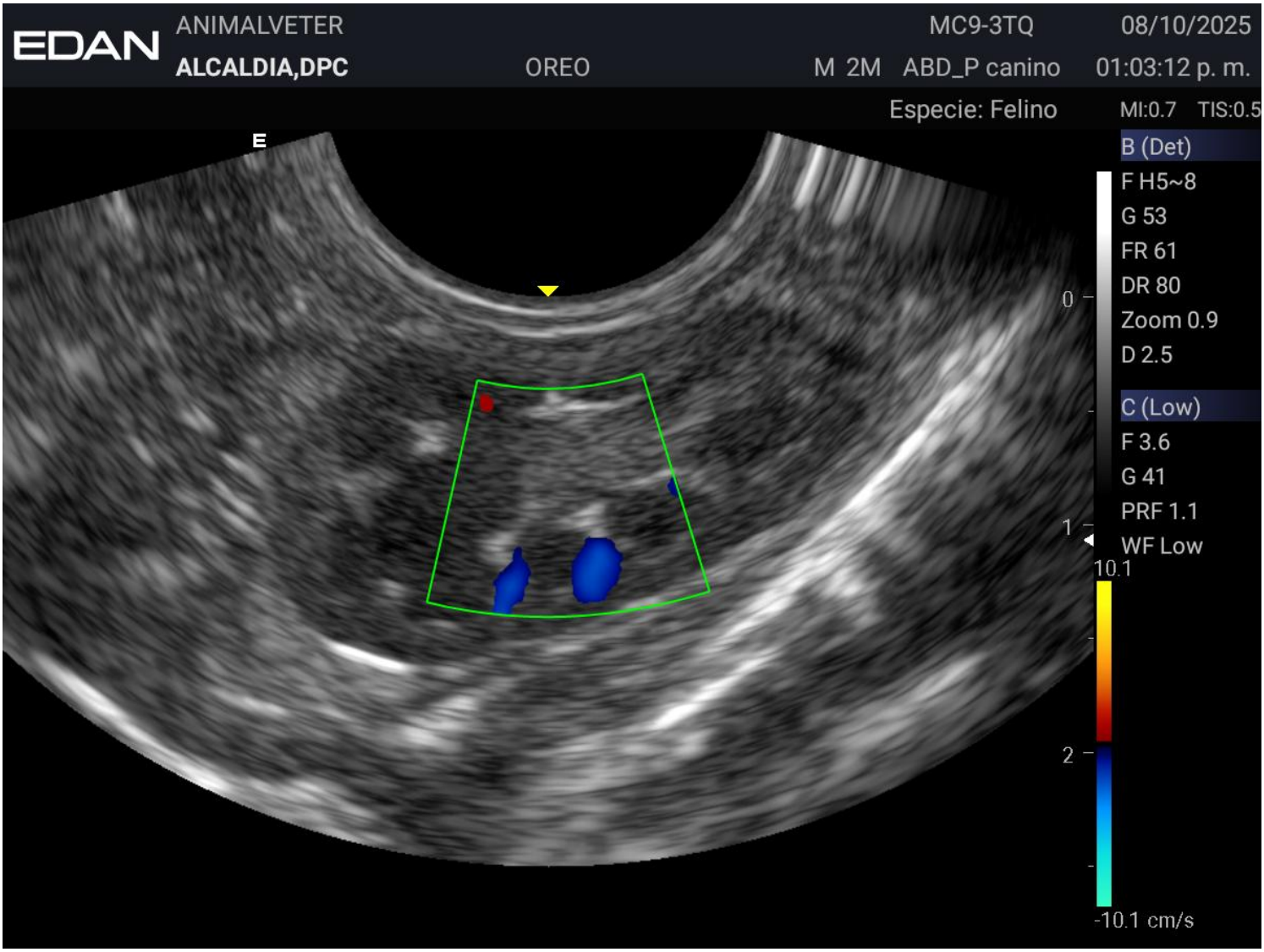
Natalia León Salazar
Médico veterinario
TP 49419



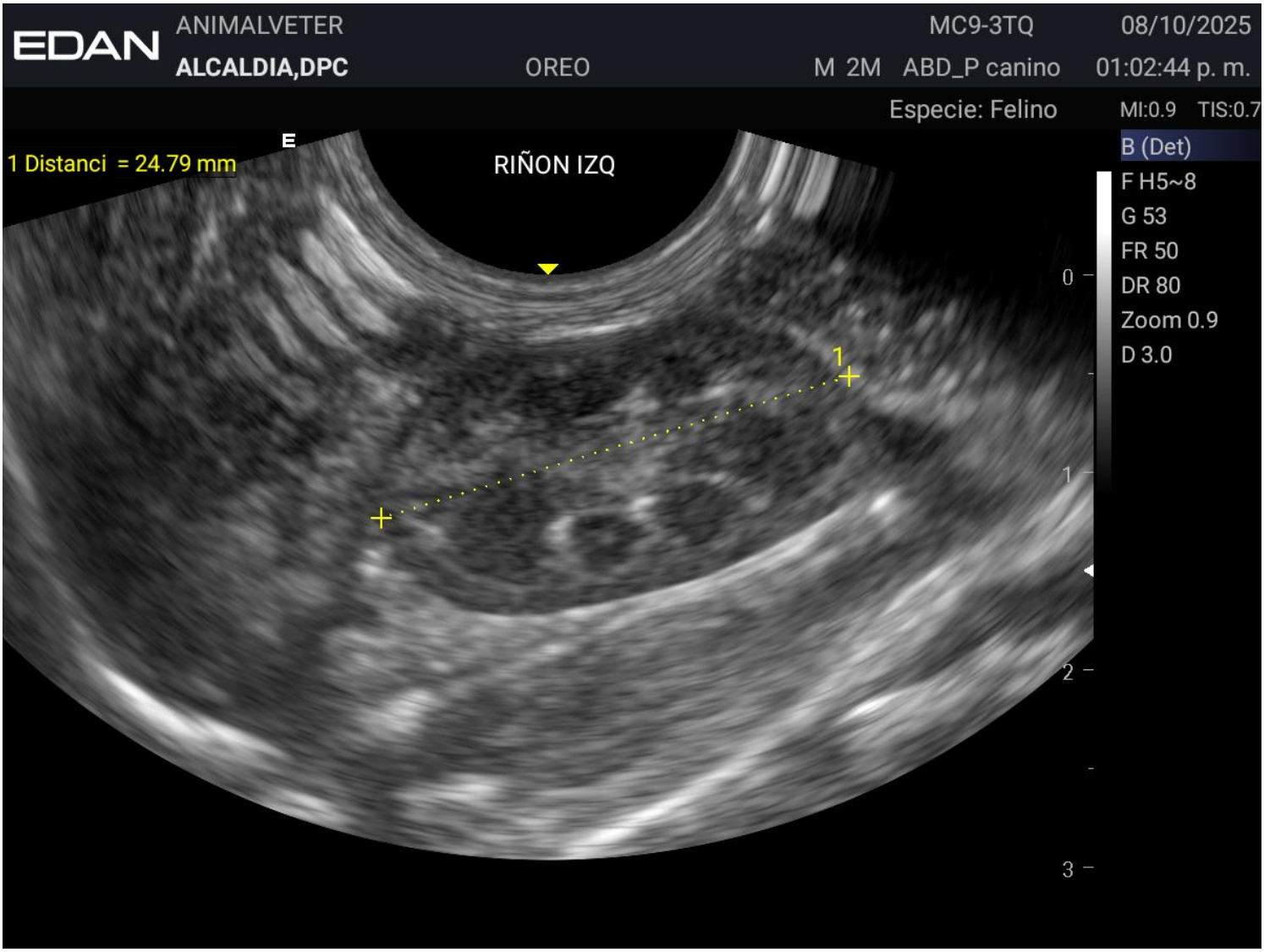
Natalia León Salazar
Médico veterinario
TP 49419



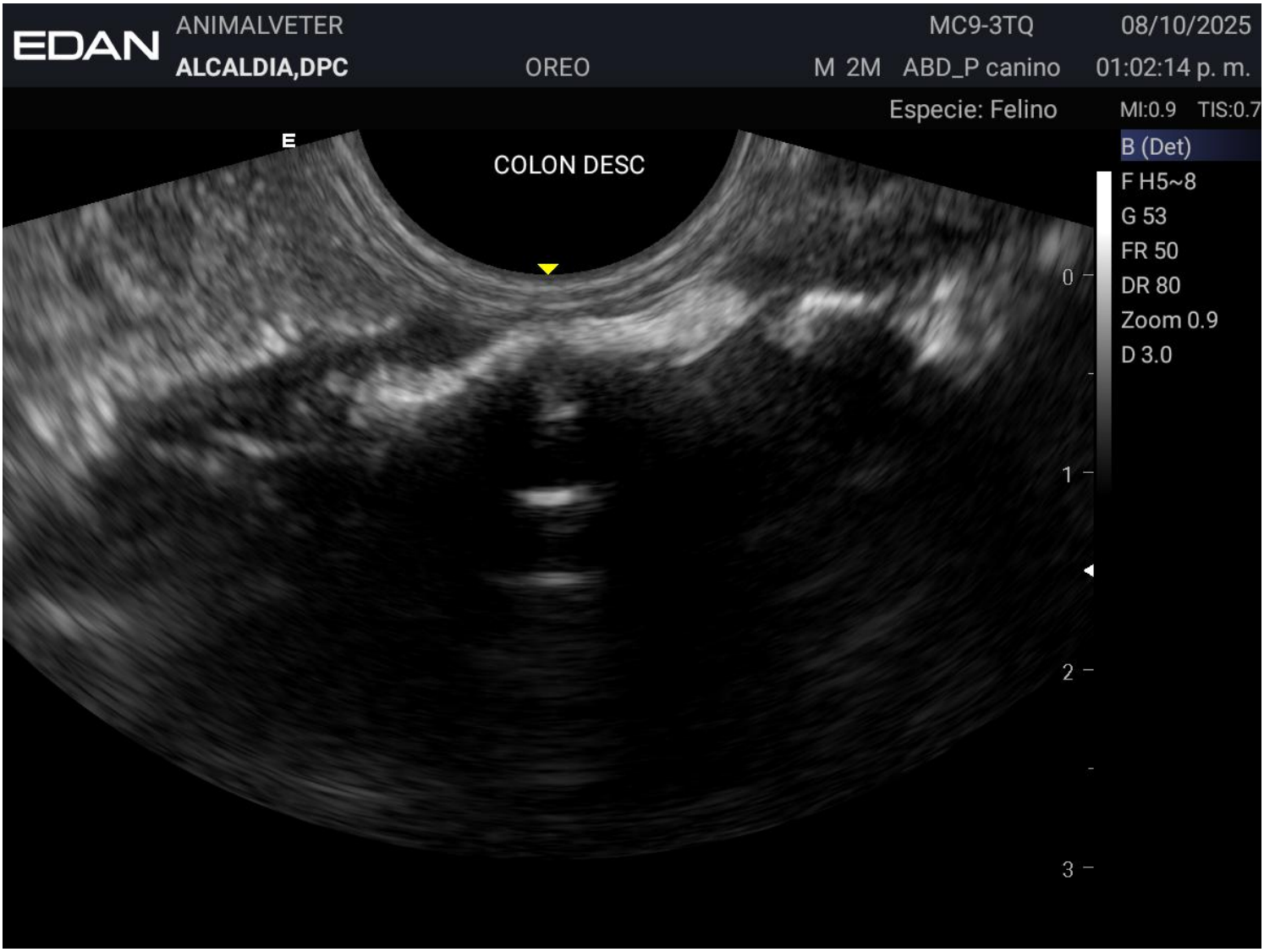
Natalia León Salazar
Médico veterinario
TP 49419



Natalia León Salazar
Médico veterinario
TP 49419



Natalia León Salazar
Médico veterinario
TP 49419



Natalia León Salazar
Médico veterinario
TP 49419

